

Musculus gluteus minimus

Začátek: zevní plocha lopaty kosti kyčelní (mezi *linea glutea anterior a inferior*)

Úpon: *trochanter major femoris*

Inervace: *n. gluteus superior* (z L₄–S₁)

Funkce: vnitřní rotace, vnější rotace, abdukce v kyčelním kloubu (funkce jako *musculus gluteus medius* s menším účinkem)

Odkazy

Související články

- Plexus sacralis
- Musculus gluteus medius
- Musculus gluteus maximus

Použitá literatura

- ČIHÁK, Radomír a Miloš GRIM. *Anatomie*. 2., uprav. a dopl. vydání. Praha : Grada Publishing, 2002. 470 s. sv. 1. ISBN 80-7169-970-5.
- VIGUÉ, Jordi. *Atlas lidského těla*. 3. vydání. Čestlice : Rebo, 2007. ISBN 978-80-7234-881-7.



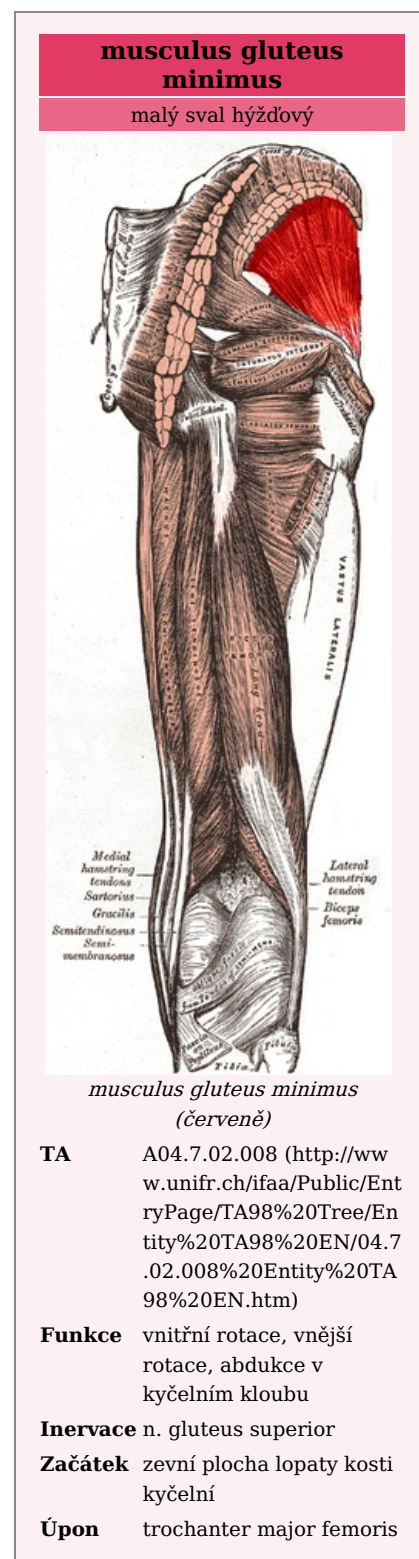

musculus gluteus minimus

malý sval hýžďový

musculus gluteus minimus
(červeně)

TA A04.7.02.008 (<http://www.unifr.ch/ifaa/Public/EntryPage/TA98%20Tree/Entity%20TA98%20EN/04.7.02.008%20Entity%20TA98%20EN.htm>)

Funkce vnitřní rotace, vnější rotace, abdukce v kyčelním kloubu

Inervace *n. gluteus superior*

Začátek zevní plocha lopaty kosti kyčelní

Úpon *trochanter major femoris*