

Musculus pronator teres

Začátek:

- **caput humerale:** Epicondylus medialis.
- **caput ulnare:** Processus coronoideus ulnae.

Úpon: Zevní okraj radia.

Inervace: Nervus medianus.

Funkce: Pronace předloktí.

Odkazy

Použitá literatura

- ČIHÁK, Radomír. *Anatomie 1*. 3.. vydání. Praha : Grada, 2011. 552 s. s. 436. ISBN 978-80-247-3817-8.

musculus pronator teres

pronující sval oblý



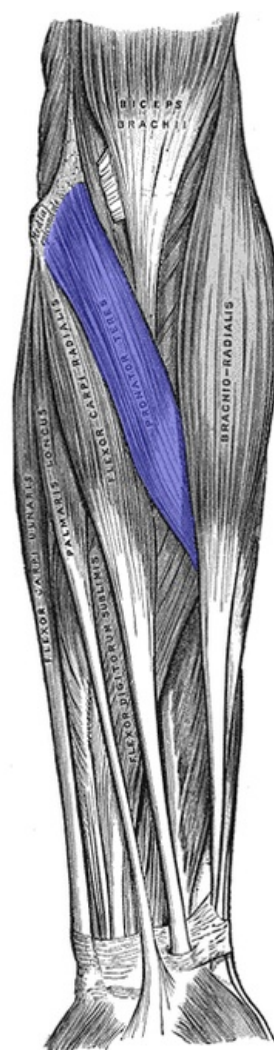

musculus pronator teres

TA	A04.6.02.025 (http://ifaa.unifr.ch/Public/EntryPage/TA98%20Tree/Entity%20TA98%20EN/04.6.02.025%20Entity%20TA98%20EN.htm)
Funkce	pronace předloktí
Inervace	nervus medianus
Začátek	crista supraepicondylaris medialis, processus coronoideus ulnae
Úpon	zevní okraj radia
Antagonista	musculus brachioradialis

