

# Eisenmengerův syndrom

**Eisenmengerův syndrom** je zkratová vada na kterékoli úrovni (aortopulmonální, síňové, komorové) spolu se sekundární plicní hypertenzí. Má za následek změnu původního levo-pravého zkratu na pravo-levý.

- Plicní hypertenze významná;
- patogeneze nejasná (zátěž plicního řečiště objemem recirkulující krve);
- hypertrofie medie, fibrotizace a buněčná infiltrace intimy větví plicnice (plicní cévní choroba);
- hypertrofie a insuficience pravé komory (nedomykavost trojčípé chlopně).

## Klinický obraz

- Progredující dušnost;
- paličkovité prsty;
- cyanóza.

## Diagnostika

- Trikuspidální insuficience (prominentní vlna „a“ na žilním tepu na krku);
- zvedavý úder pravé komory subxifoidálně;
- systolický ejekční klik; systolický šelest nad plicnicí s akcentací II. ozvy;
- **EKG**: hypertrofie pravé síně s prominencí vlny P ve svodech II, III, aVF;
- **RTG** hrudníku: prominence obloučku plicnice;
- **ECHO**: přítomnost vrozené srdeční vady, známky plicní hypertenze, následky.

## Terapie

- Rozvinutý Eisenmengerův syndrom nelze léčit;
- důležitá **prevence** kardiochirurgickým výkonem v dětství;
- transplantace srdce a plic;
- důvod přerušení těhotenství ze zdravotních důvodů.

## Odkazy

### Související články

- Vrozené srdeční vady
- Vrozené vývojové vady

### Použitá literatura

- KLENER, P, et al. *Vnitřní lékařství*. 3. vydání. Praha : Galén, 2006. ISBN 80-7262-430-X.

Citováno z „[https://www.wikiskripta.eu/index.php?title=Eisenmengerův\\_syndrom&oldid=422636](https://www.wikiskripta.eu/index.php?title=Eisenmengerův_syndrom&oldid=422636)“

### Eisenmengerův syndrom

Eisenmenger's syndrome

Schématický obraz popisující princip Eisenmengerova syndromu

**Klinický obraz**

- dušnost;
- paličkovité prsty;
- cyanóza

**Diagnostika**

- **EKG**
- **RTG** hrudníku
- **ECHO**

**Léčba** nelze léčit

**Klasifikace a odkazy**

**MeSH ID** D004541 (<https://www.medvik.cz/link/D004541>)

**MedlinePlus** 007317 (<https://medlineplus.gov/ency/article/007317.htm>)

**Medscape** 154555 (<https://emedicine.medscape.com/article/154555-overview>)



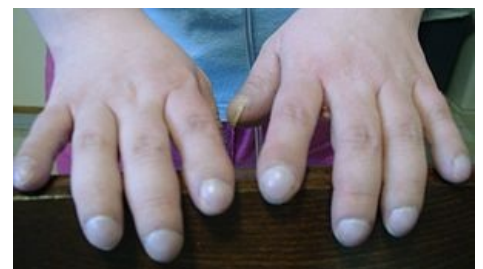

Paličkovité prsty u pacienta s Eisenmengerovým syndromem