

# Musculus depressor labii inferioris

**Začátek:** dolní okraj mandibuly pod m. depressor anguli oris.

**Úpon:** kůže dolního rtu.

**Inervace:** n. facialis.

**Funkce:** táhne dolní ret kaudálně a laterálně (smutek, pohrdání).

## Odkazy

### Použitá literatura

- ČIHÁK, Radomír. *Anatomie 1*. 2. vydání. Praha : Grada, 2001. 497 s. ISBN 80-7169-970-5.
- HUDÁK, Radovan a David KACHLÍK, et al. *Memorix anatomie*. 2. vydání. Praha : Triton, 2013. ISBN 978-80-7387-712-5.

### musculus depressor labii inferioris

stahovač dolního rtu



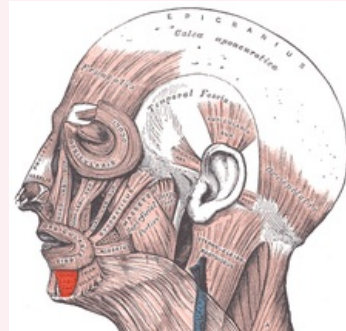

*musculus depressor labii inferioris*

**TA** A04.0.00.000 (<http://www.unifr.ch/ifaa/Public/EntryPage/TA98%20Tree/Entity%20TA98%20EN/04.0.00.000%20Entity%20TA98%20EN.htm>)

**Funkce** táhne dolní ret kaudálně a laterálně (smutek, pohrdání)

**Inervace** n. facialis

**Začátek** dolní okraj mandibuly pod m. depressor anguli oris

**Úpon** kůže dolního rtu