

Musculus extensor carpi radialis brevis

Začátek:

- *epicondylus lateralis humeri*;
- *ligamentum collaterale radiale*;
- *ligamentum anulare radii*.

Úpon: baza 3. metakarpu.

Inervace: *nervus radialis (ramus profundus)*.

Funkce: extenze a radiální dukce zápěstí.

Odkazy

Použitá literatura

- ČIHÁK, Radomír. *Anatomie 1*. 2. vydání. Praha : Grada, 2001. 497 s. ISBN 80-7169-970-5.

musculus extensor carpi radialis brevis

krátký zevní natahovač zápěstí



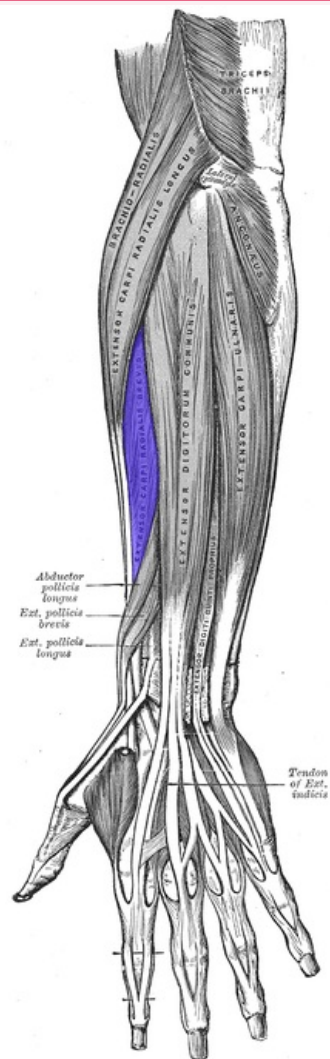

musculus extensor carpi radialis brevis

TA A04.6.02.041 (<http://www.unifr.ch/ifaa/Public/EntryPage/TA98%20Tree/Entity%20TA98%20EN/04.6.02.041%20Entity%20TA98%20EN.htm>)

Funkce extenze a radiální dukce zápěstí

Inervace *nervus radialis*

Začátek *epicondylus lateralis humeri, ligamentum collaterale radiale, ligamentum anulare radii*

Úpon baza 3. metakarpu