


Svaly horní končetiny

 Přehlednou tabulku těchto svalů naleznete na stránce *Svaly horní končetiny (tab)*

Mezi svaly horní končetiny patří následující skupiny svalů:

Svaly ramenní a lopatkové

- Musculus deltoideus
- Musculus supraspinatus
- Musculus infraspinatus
- Musculus teres minor
- Musculus teres major
- Musculus subscapularis

Svaly paže

Přední skupina

- Musculus biceps brachii
- Musculus coracobrachialis
- Musculus brachialis

Zadní skupina

- Musculus triceps brachii
- Musculus anconeus

Septa jdou od periostu k povrchové fascii pažní a vytvářejí **osteofasciální prostory**:

- **Septum intermusculare brachii mediale** – jde od šlachy m. latissimus dorsi a m. teres major až na mediální epikondyl humeru;
- **Septum intermusculare brachii laterale** – jde od úponu m. deltoideus na laterální epikondyl.

Svaly předloktí

Přední skupina

- povrchová vrstva
 - Musculus pronator teres
 - Musculus flexor carpi radialis
 - Musculus palmaris longus
 - Musculus flexor carpi ulnaris
- druhá vrstva
 - Musculus flexor digitorum superficialis
- třetí vrstva
 - Musculus flexor digitorum profundus
 - Musculus flexor pollicis longus
- čtvrtá, hluboká vrstva
 - Musculus pronator quadratus

Laterální skupina

- povrchová vrstva
 - Musculus brachioradialis
 - Musculus extensor carpi radialis longus
 - Musculus extensor carpi radialis brevis
- hluboká vrstva
 - Musculus supinator

Dorsální skupina předloketních svalů

- povrchová vrstva
 - Musculus extensor digitorum
 - Musculus extensor digiti minimi
 - Musculus extensor carpi ulnaris
- hluboká vrstva
 - Musculus abductor pollicis longus
 - Musculus extensor pollicis brevis
 - Musculus extensor pollicis longus
 - Musculus extensor indicis

Svaly ruky

Skupina palcová - *thenar*



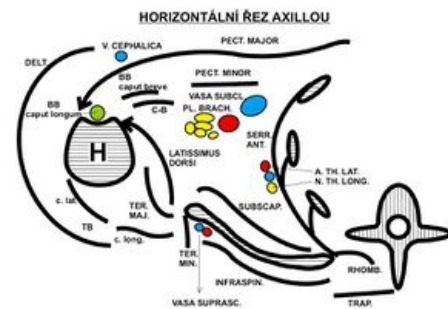

Horizontální řez axilou



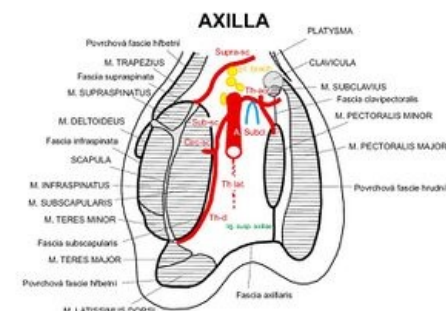

Řez axilou



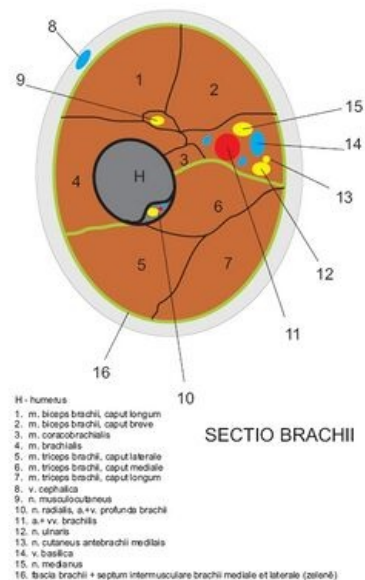

- H = humerus
1. m. biceps brachii, caput longum
 2. m. biceps brachii, caput breve
 3. m. coracobrachialis
 4. m. brachialis
 5. m. triceps brachii, caput laterale
 6. m. triceps brachii, caput mediale
 7. m. triceps brachii, caput longum
 8. v. cephalica
 9. n. musculospiralis
 10. n. radialis, a + v. profunda brachii
 11. a + v. brachialis
 12. n. ulnaris
 13. n. cutaneus antebrachii medialis
 14. v. basilica
 15. n. medianus
 16. fascia brachii + septum intermusculare brachii mediale et laterale (zeleně)

Průřez paží

- Musculus abductor pollicis brevis
- Musculus flexor pollicis brevis
- Musculus opponens pollicis
- Musculus adductor pollicis

Skupina malíková - *hypothenar*

- Musculus palmaris brevis
- Musculus abductor digiti minimi (ruka)
- Musculus flexor digiti minimi brevis (ruka)
- Musculus opponens digiti minimi (ruka)

Svaly středního prostoru

- Musculi lumbricales manus
- Musculi interossei manus
 - Musculi interossei palmares I-III
 - Musculi interossei dorsales I-IV

Citováno z „https://www.wikiskripta.eu/index.php?title=Svaly_horní_končetiny&oldid=424519“



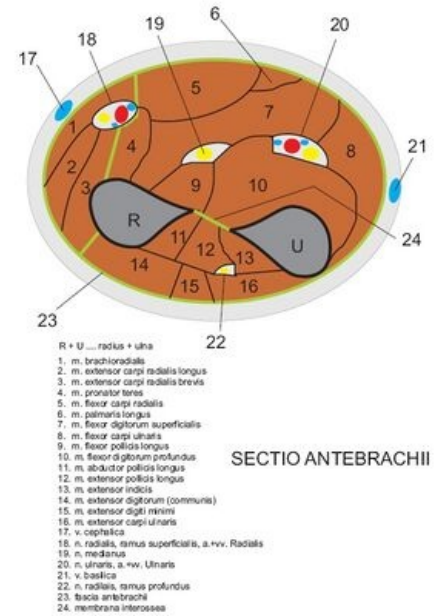

Průřez předloktím



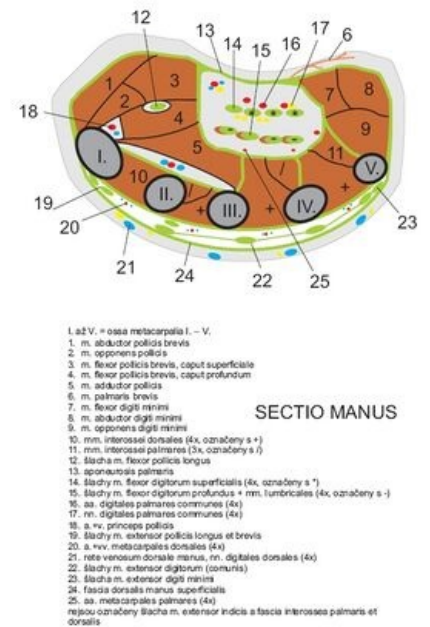

Průřez rukou