

Musculus pectoralis minor

Začátek: 3.-5. žebro vpředu.

Úpon: processus coracoideus.

Inervace: nervus pectoralis medialis (C5).

Funkce:

- tah lopatky směrem dolů, dopředu doprovázený otáčením ramenního kloubu směrem dopředu,
- pomocný vdechový sval.

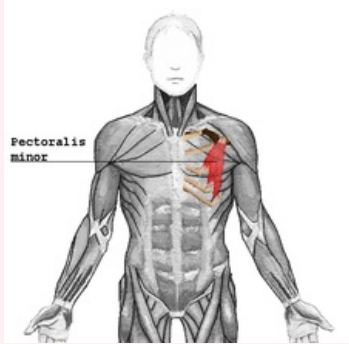
Odkazy

Související články

- Svaly hrudníku

Použitá literatura

- ČIHÁK, Radomír a Miloš GRIM. *Anatomie*. 2., uprav. a dopl vydání. Praha : Grada Publishing, 2002. 470 s. sv. 1. ISBN 80-7169-970-5.

musculus pectoralis minor	
malý sval prsní	
	
<i>m. pectoralis minor</i>	
TA	A04.4.01.006 (http://www.unifr.ch/ifaa/Public/EntryPage/TA98%20Tree/Entity%20TA98%20EN/04.4.01.006%20Entity%20TA98%20EN.htm)
Funkce	tah lopatky směrem dolů, dopředu doprovázený otáčením ramenního kloubu směrem dopředu; pomocný vdechový sval
Inervace	nervus pectoralis medialis
Začátek	3.-5. žebro vpředu
Úpon	processus coracoideus

Citováno z „https://www.wikiskripta.eu/index.php?title=Musculus_pectoralis_minor&oldid=359311“