

Pterygium colli

Pterygium colli (kongenitální řasa krku) se vyskytuje u *některých syndromů*:

Turnerův syndrom

- u žen, karyotyp 45,X
- pterygia, infantilismus, cubiti valgi, ageneze ovarií
- léčba endokrinologická + chirurgická korekce pterygií (Z-plastiky)

Ullrichův-Noonanové syndrom

- sex-chromatin pozitivní Turnerův syndrom
- podmíněn mutací genu PTPN11, AD dědičnost, ženy i muži
- projevy a léčba shodné s Turnerovým syndromem



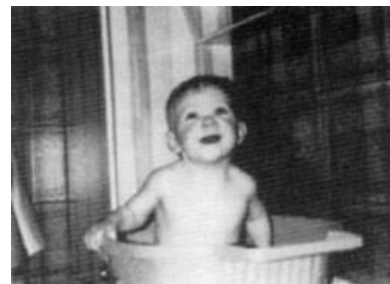

Pterygium colli u dítěte s Turnerovým syndromem

Odkazy

Související články

- Vrozené deformity krku (plastická chirurgie)
- Získané deformity krku (plastická chirurgie)
- Turnerův syndrom
- Chromozom X
- Numerické chromozomální abnormality

Použitá literatura

- MĚŠŤÁK, Jan, et al. *Úvod do plastické chirurgie*. 1. vydání. Praha : Univerzita Karlova v Praze - Nakladatelství Karolinum, 2005. 125 s. ISBN 80-246-1150-3.