

# Musculus rectus capitis posterior major

**M. rectus capitis posterior major** patří do skupiny **hlubokých svalů šíjových**.

**Začátek:** trnový výběžek *axis*.

**Úpon:** střed *linea nuchalis inferior*.

**Inervace:** dorsální větve míšních nervů.

**Funkce:** balanční pohyby hlavy a obratlů.

## Odkazy

### Použitá literatura

- ČIHÁK, Radomír a Miloš GRIM. *Anatomie*. 2., uprav. a dopl. vydání. Praha : Grada Publishing, 2001. 516 s. sv. 1. [ISBN 80-7169-970-5](#).

### musculus rectus capitis posterior major



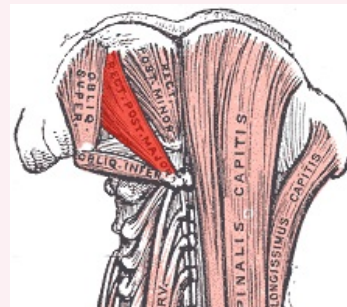

*musculus rectus capitis posterior major*

**TA** A04.2.02.004 (<https://i.faa.unifr.ch/Public/EntryPage/TA98%20Tree/Entity%20TA98%20EN/04.2.02.004%20Entity%20TA98%20EN.htm>)

**Funkce** balanční pohyby hlavy a obratlů

**Inervace** dorsální větve míšních nervů

**Začátek** trnový výběžek *axis*

**Úpon** střed *linea nuchalis inferior*