

Panaricium



Hnisavý zánět měkkých tkání prstu, který se může šířit do podkoží a zasáhnout i šlachové pochvy, případně až kosti falangu. Paronychium je obdobný proces, který postihuje nehtové lůžko, vzniká v souvislosti s traumatem (vbodnutím třísky, trnu apod.).



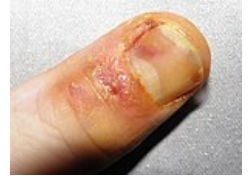

💡 *Podrobnější informace naleznete na stránce [Hnisavá onemocnění prstů a ruky](#).*

Odkazy

Související články

- [Furunkl](#)
- [Karbunkl](#)

Zdroj

- POVÝŠIL, Ctibor a Ivo ŠTEINER. *Obecná patologie*. 1. vydání. Praha : Galén, c2011. [ISBN 978-80-7262-773-8](#).