

Musculus infraspinatus

Začátek: fossa infraspinata scapulae.

Úpon: tuberculum majus humeri.

Inervace: nervus suprascapularis (C5, C6).

Funkce: zevní rotace, supinace, addukce paže.

Cévní zásobení: a. subscapularis, a. circumflexa humeri caudalis

Odkazy

Související články

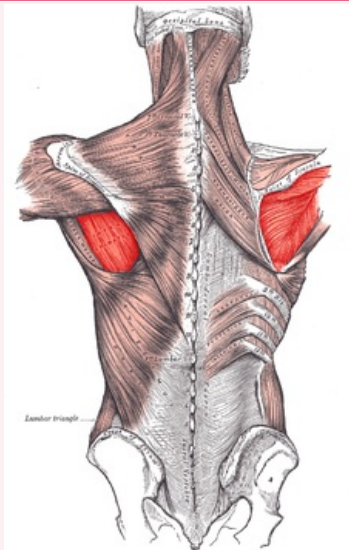
Svaly ramenní a lopatkové

Reference

Použitá literatura

- ČIHÁK, Radomír a Miloš GRIM. *Anatomie. 2., uprav. a dopl vydání*. Praha : Grada Publishing, 2002. 470 s. sv. 1. [ISBN 80-7169-970-5](#).
- GRIM, Miloš a Rastislav DRUGA. *Základy anatomie : 1. obecná anatomie a pohybový systém*. - vydání. Galén, 2001. 159 s. s. 129. [ISBN 9788072621125](#).

musculus infraspinatus
sval podhřebenový



musculus infraspinatus

TA [A04.6.02.008](#)

Funkce supinace, addukce, zevní rotace paže

Inervace nervus suprascapularis

Začátek fossa infraspinata scapulae

Úpon tuberculum majus humeri